# AUTRE MÉTHODE D'INVESTIGATION: THERMISTOR OU PINCE LABIALE

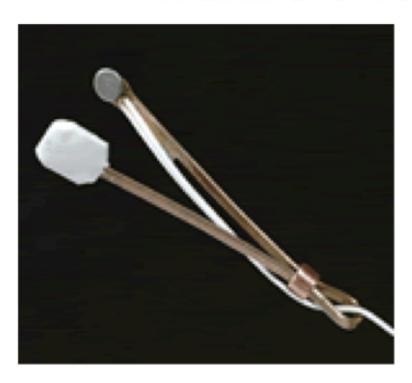

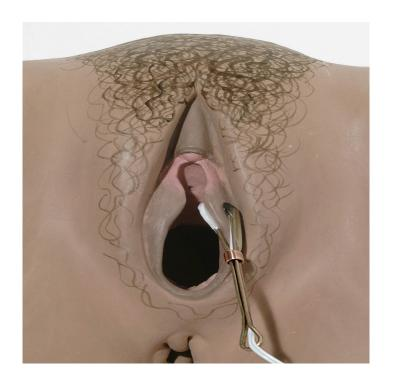

- Pince montée, capteur température (thermistor), coussinet
- Placée sur partie charnue labia minora
- Anneau glissé, refermé, avec pince pour tenir en place

Henson et al Arch Sex Behav 1979;8:459; Arch Sex Behav 1982;11:23; Henson & Rubin Behav Res Ther 1978;16:143; Payne & Binik Arch Sex Behav 2006;35:111; Prause et al JSM 2005;2:58

# TRACÉ BEAUCOUP PLUS HOMOGÈNE FACILE À INTERPRÉTER

#### **Labial Thermistor Clip Data**

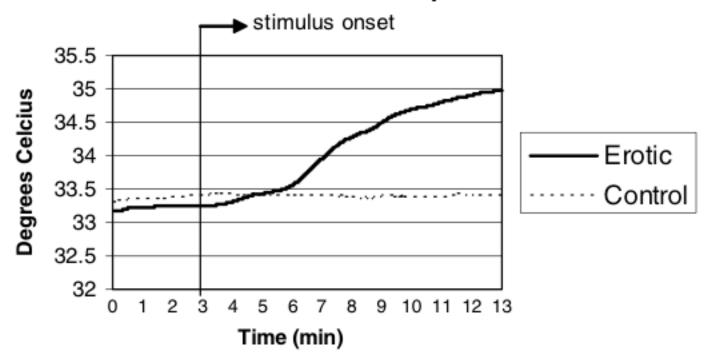

■ Détecte changements de ±0.01°C entre 25 et 45°C

## LES ÉTUDES MONTRENT

- Validité du thermistor évaluée avec les mêmes méthodes que la photopléthysmographie
  - Film neutre vs érotique
  - Thermistor vs photospléthysmographie
    - Résultats: thermistor plus sensible
- Corrélations significatives entre la pince labiale et l'excitation subjective (r = 0.82, p<0.001)</p>
- Pas entre la photopléthysmographie et l'excitation subjective (r = 0.26 à r = 0.46 n.s.)

#### AVANTAGES

- Valeurs absolues en degré Celsius
- Plus robuste aux artefacts de mouvement
- Meilleure corrélation avec l'excitation subjective

#### LIMITES

- Sensible à la chaleur
  - Requiert un contrôle de la température ambiante
- Problématique installation/maintien de la pince
  - Sur labia minora surtout lors de chirurgie de réduction
- Pince doit être fabriquée sur place
  - Pas de marquage CE

## AUTRE MÉTHODE D'INVESTIGATION: THERMOGRAPHIE

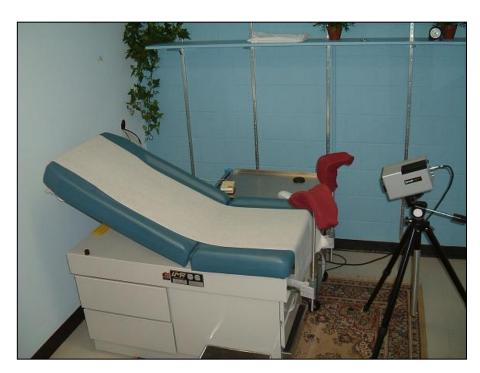



- Caméra infrarouge
- Pas de contact requis durant l'enregistrement
- Mesure absolue en degré Celcius
- Comparaison femmes hommes possibles

Kukkonen et al J Sex Med. 2007;4:93; Arch Sex Behav 2010;39:861.

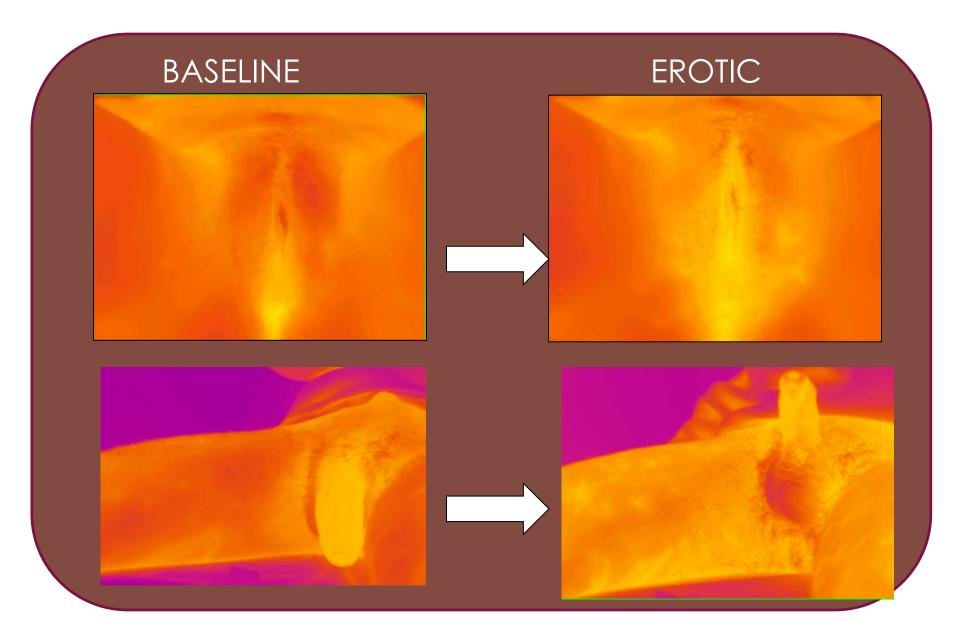

Permet une comparaison directe femme vs homme

Kukkonen et al J Sex Med. 2007;4:93; Arch Sex Behav 2010;39:861.

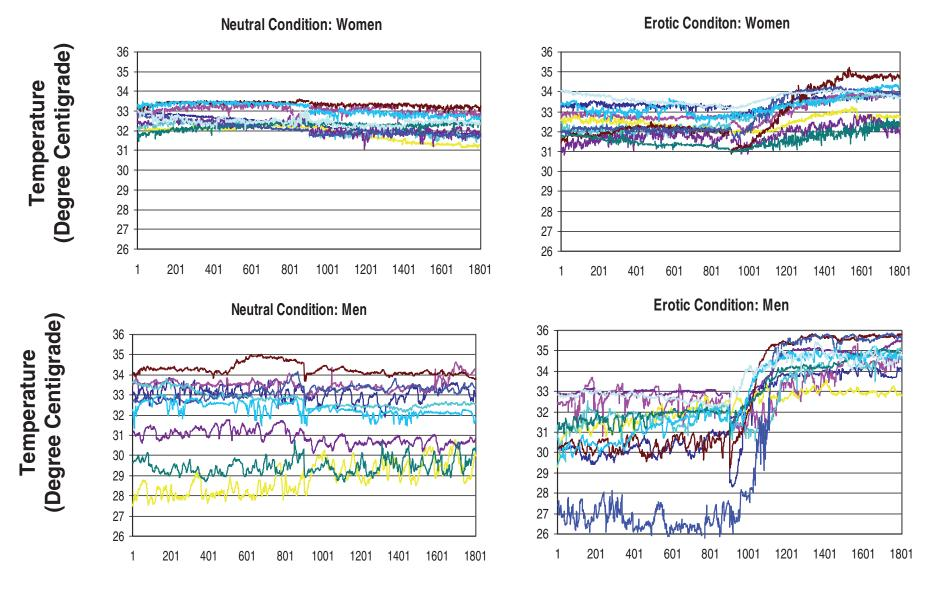

- Différences significatives pour femmes et pour hommes
- Température homme statistiquement supérieure à femme

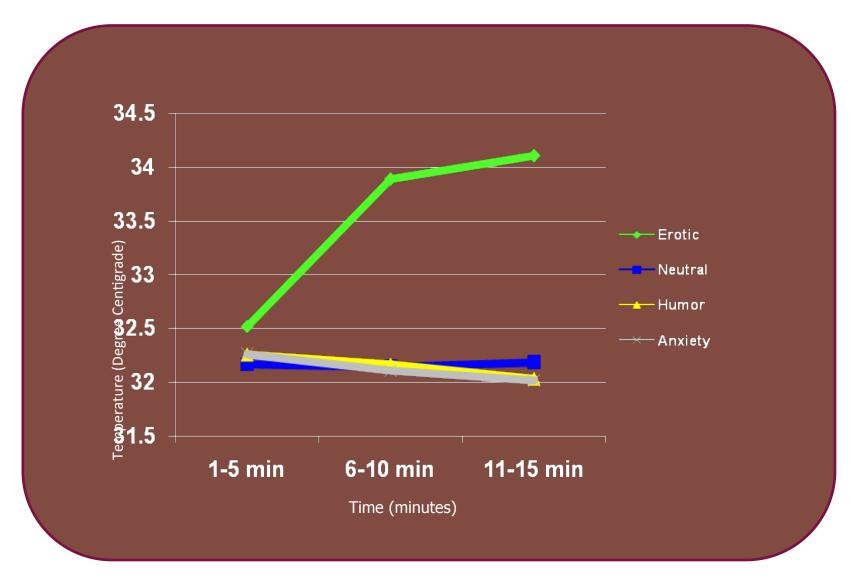

□ Différences significatives entre film érotique et film neutre, humour (émotion positive), anxiété (émotion négative)

Kukkonen et al J Sex Med. 2007;4:93; Arch Sex Behav 2010;39:861.

#### AVANTAGES

- Pas de contact requis
- Mesure absolue en degré celcius
- Comparaison directe femmes hommes possible

### ■ INCONVÉNIENTS

- Très cher (\$120 000)
- Pas de modalité clinique reconnue
- Pas de marquage CE

## MÉTHODES RÉCENTES D'INVESTIGATION: ÉCHOGRAPHIE

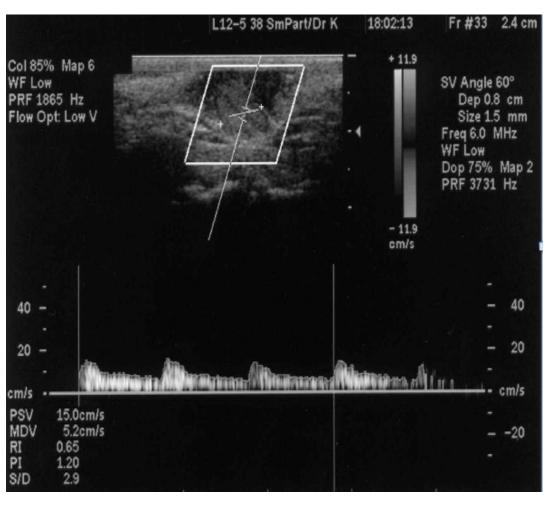

- Doppler: mesure d'engorgement du clitoris
- Premières études anatomie clitoris par ultrasonographie
  - Gland et corps

Khalifé et al J Sex Marital Ther 2000;26:187; Kukkonen et al J Sex Marital Ther 2006;32:281.

- Fiabilité démontrée au test-retest et inter-évaluateurs
- Pour les 3 mesures: Vélocité maximale (gold std DE), index de résistance, index pulsatile
- Différence significative pour la vélocité maximale entre
  - Film érotique et neutre/humoriste
  - Pas corrélation entre Doppler et excitation subjective
- Intérêt et limites
  - Mesure plus précise que photopléthysmographie
  - Intérêt comparatif femmes hommes
  - Mais requiert présence d'un technicien/MD
  - Pression sonde Doppler peut varier

#### **ULTRASONOGRAPHIE: ANATOMIE DU CLITORIS**

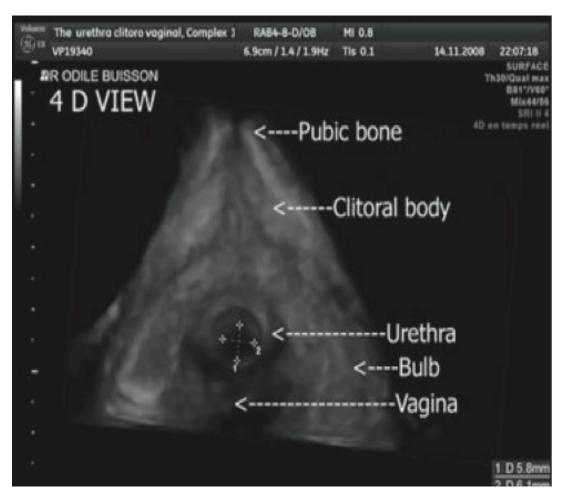

Battaglia et al JSM 2010;7:1445; JSM 2010;7:2755; JSM 2009;6:2715

Buisson et al JSM 2008;5:413; Gravina et al JSM 2008;5:610; Foldès & Buisson JSM 2009;6:1223.

- Montre tissu caverneux péri-urétral
- Complexe clitorourétro-vaginal/Espace urétro-vaginal
- Met en évidence région G spot
- Appuie la notion d'orgasme
  - Clitoridien
  - Urétral
  - Vaginal

# ANATOMIE DU CLITORIS : RÉSONNANCE MAGNÉTIQUE (MRI)

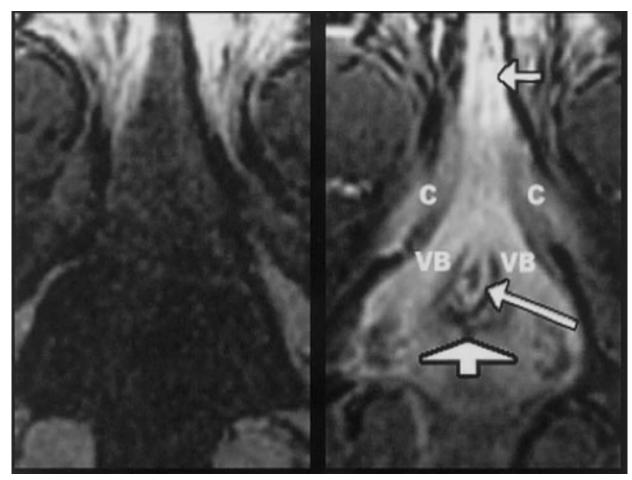

**Sans** contraste

**Avec**contraste

- Comparaison images avant/ après agent de contraste (MR-325)
- Imagerie plus précise
- 2 mesures:
  - relative Regional Blood Volume (rRBV)

(contrastes fins)

Clitoral volume

Deliganis et al Radiology 2002;225:791; Suh et al J Urol 2003;170:138.

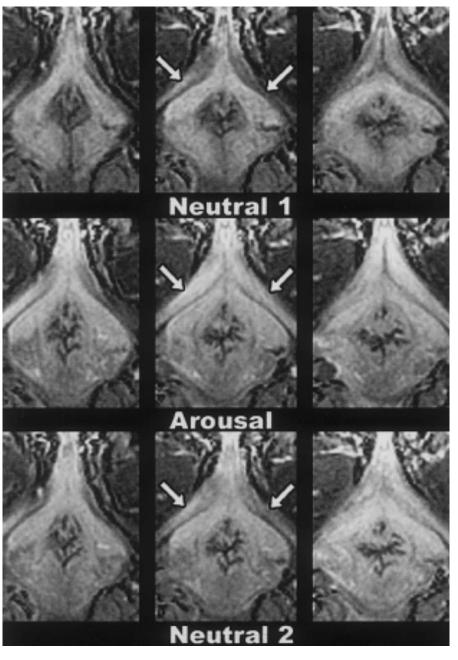

- Comparaison film neutre1, érotique, neutre2
- Excitabilité/engorgement sign crura comparé neutre1
- Diminution neutre2 mais toujours excitabilité crura
- Engorgement sign pré- vs post-ménopausées
- Limites:
  - Plan axial seulement
  - N'utilisent pas technique en saturation de gras

Deliganis et al Radiology 2002;225:791.

### **ÉTUDES MRI**

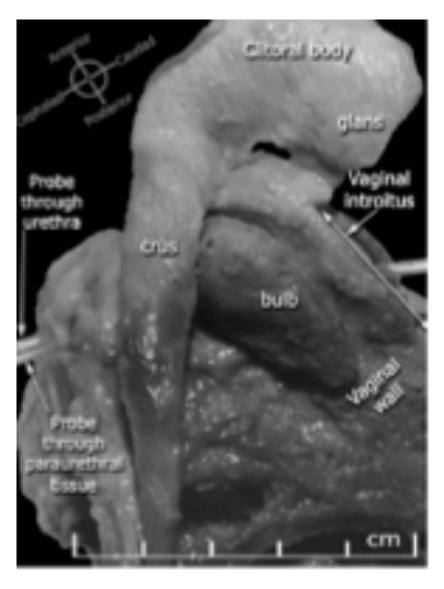

- Initiées suite aux études sur cadavres
- Limitées pcq sur
  - Sujets âgés
  - Post-ménopausé
  - Tissus érectiles distordus
    - Absence vascularisation
    - Embaumement
- MRI
  - Femmes préménopausées uniquement (+ homogène)

O'Connell et al J Urol 2005;173:2060.